

Komplikationkonferens 1 december 2016, Ersta

Bakgrund

- Kvinna född 1984
- Vikt 106
- BMI 42
- Lap Gastric by Pass juni 2012
- Debut av postoperativa buksmärtor sedan november 2012



Reoperationer och gastrokopier

- Januari 2013, Gastroskopi
- December 2013 , adherenslösning

- Under 2016, 2 gastrokopier, ulcus vid ett tillfälle
- Laparoskopi augusti 2016, ua.
- Inlagd långa perioder på grund av buksmärter som kommer direkt efter matintag.



Slutligen:

- Röntgen tunntarm i genomlysning med barium gröt:
- Hängande ventrikelficka vid sidan av jejunumslyngn.
- Större del v bolus ligger kvar och liten mängd passerar ner till jejunum.



Röntgen tunntarm



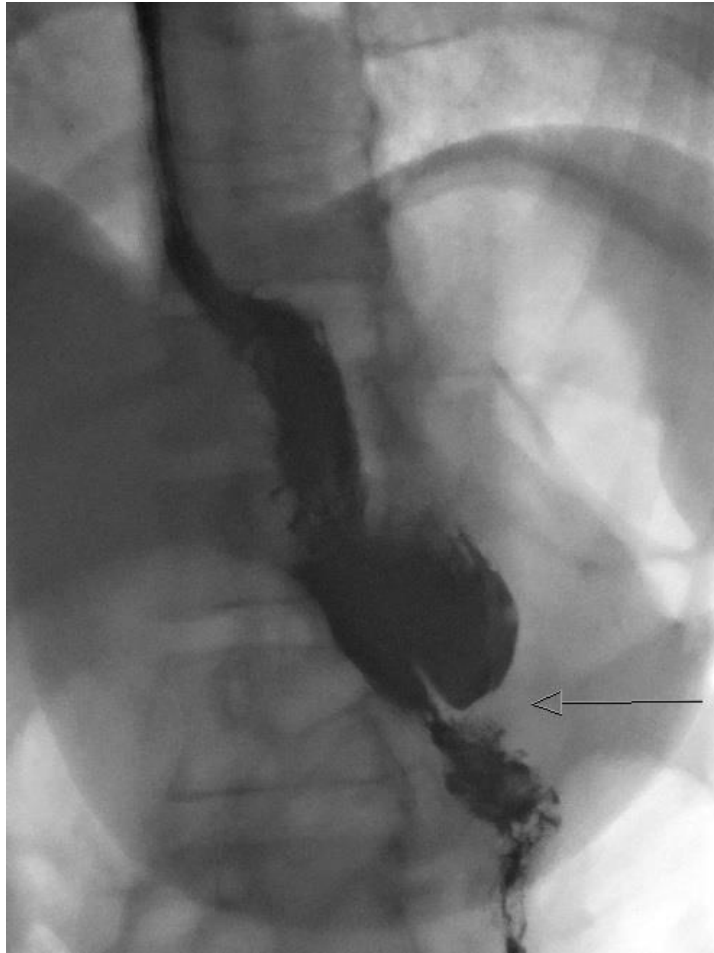

Reoperation

- Operation 20160906
- Resektion av blindslyngan.
- Patienten blir helt smärtfri!
- Åter 22/9 pga buksmärtor av annorlunda karktär och har åter ett ulcus som har läkt enligt gastroskopi november 2016.
- Rökare
- Vikt 52 kg.