

# GE-ulcus

- 61 årig kvinna, rökare
- L-VBG 2004 → I-GBP 2005 (kräkn)
- Epigastralgier 2006 → Gastroskopi



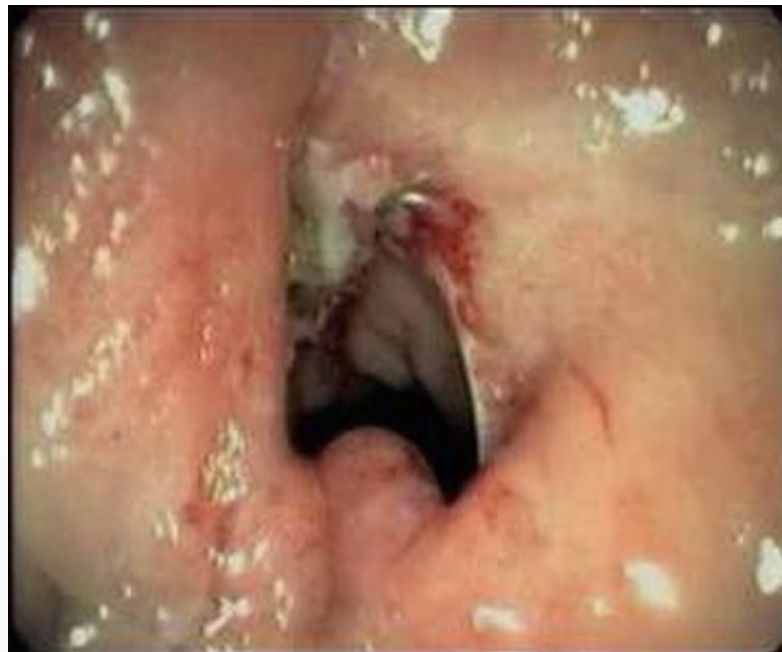

- PPI 20-160 mg
- Sukralfat
- Symptom
  - Epigastralgier (ej övertygande koppling till mat)
  - Obstipation
  - Flatulens
  - Smärtor

- 2013 : 7 års anamnes på ulcus.
- Smärtpatient.
- Fortfarande rökare

- Vad göra ?
  - Fortsatt expektans
  - Revision av ficka
  - ”Pouchektomi”
- När borde man göra(ha gjort) det?